歯・口の外傷治療の実際

歯が折れた場合

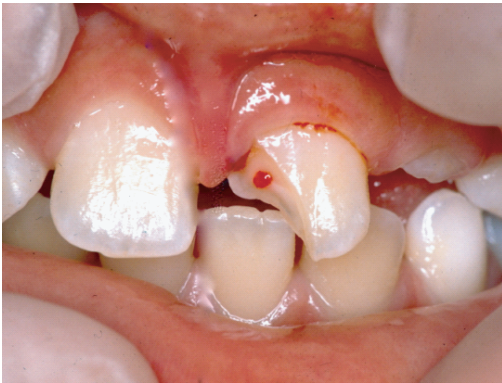

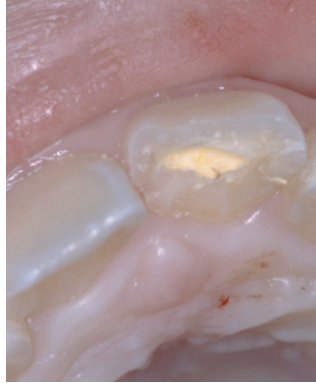

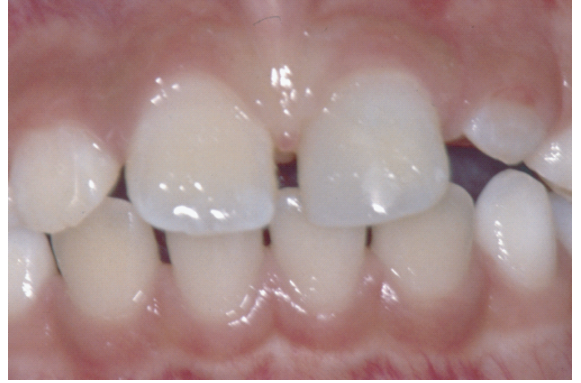

7歳児。コンクリートで打撲。
歯が破折し、わずかに出血があります。

適切な歯髄処置を行い、痛みもなく、修復した部分も目立ちません。
レジン修復を行います。



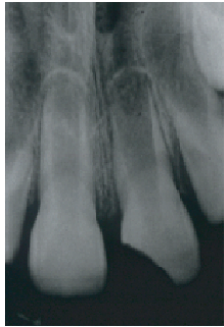

受傷時、歯根は未完成です。



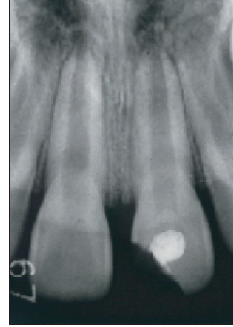

歯髄の保存処置により、
歯根はその後も成長しています。



歯が抜けた場合



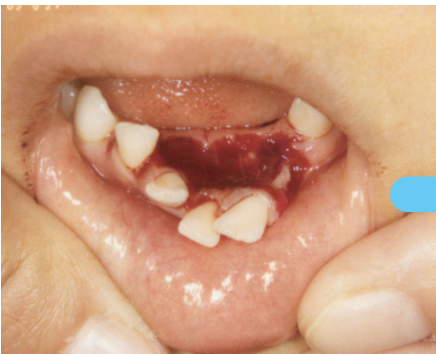

3歳児。
転倒して下顎の乳歯が3本脱臼。
もし口腔外に脱落したら、**専用**
の歯牙保存液か、**新鮮な牛乳**に
浸すと比較的長く保存できます。



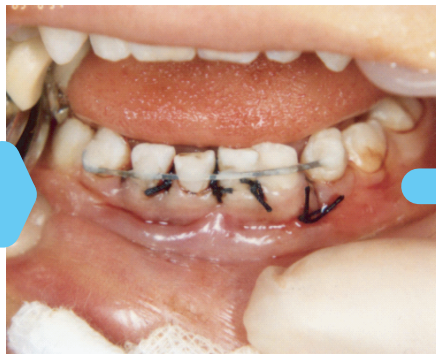

受傷後できるだけ早く歯科受診
しましょう。
この症例では局所麻酔下で整復
固定しました。



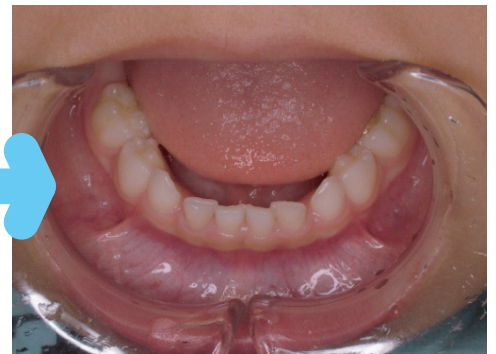

1年後。ほぼ元どおりに回復し、
ごはんもしっかり噛めます。
乳歯の場合は、受傷時に受けた永久
歯胚への影響も考慮して、生え替わ
りまで定期診査を続けられることを
お勧めします。



なければ



広島県歯科医師会・広島市歯科医師会

写真提供：広島大学大学院医歯薬保健学研究院統合健康科学部門小児歯科学 香西克之教授